

Paciente: Dante, Boder Colie, macho, 1 año.

Propietario: Sr. Pedro Orellana.

Médico Derivador: Dra. Priscila Bojorque.

Fecha: 21 de Julio de 2022.

Resumen Clínico: Valoración general.

Descripción. Se realiza estudio ecográfico abdominal.

Vejiga Urinaria.- Se observa levemente distendida con contenido anecoico homogéneo, capa interna levemente irregular, pared de grosor leve a moderadamente aumentado (0,52 cm), sin presencia de urolitos (considerar cistitis).

Riñón Izquierdo.- Presenta adecuada diferenciación corteza medula, cápsula mayormente lisa, corteza homogénea, pelvis renal sin dilatación, adecuado tamaño (RI/Ao= 7,09), hiperecogénico con relación al hígado e hipoecogénico con respecto al bazo.

Riñón Derecho.- Presenta adecuada diferenciación corteza medula, cápsula mayormente lisa, corteza homogénea, pelvis renal sin dilatación, adecuado tamaño (RD/Ao= 7,27), hiperecogénico con relación al hígado e hipoecogénico con respecto al bazo.

Bazo.- Presenta parénquima homogéneo, cápsula lisa, bordes agudos, ecogenicidad conservada

Hígado.- Presenta parénquima homogéneo, bordes lisos, tamaño normal, sin presencia de nódulos o masas.

Vesícula Biliar.- Con moderado contenido anecoico homogéneo, sin presencia de barro biliar, ni signos de litiasis y sin alteraciones en su pared.

Páncreas.- Presenta parénquima mayormente homogéneo, leve aumento de la ecogenicidad, tamaño normal (0,59cm) sin presencia de reacción peri-pancreática

Glándulas Adrenales.- Izquierda: Presenta tamaño y forma normal, parénquima hipoecogénico homogéneo (L 2,89cm x P Cr 0,37cm x P Cd 0,50cm). Derecha: Presenta tamaño y forma normal, parénquima hipoecogénico homogéneo (L 2,73cm x P Cr 0,43 x P Cd 0,42cm).

Estómago.- Se observa con moderado contenido de patrón alimenticio, con pared de grosor normal (0,32cm) capas bien definidas.

Intestinos.- Presenta patrón mucoide leve y patrón gaseoso leve distribuidos entre sus asas, correcta relación entre sus capas, grosor adecuado (0,42cm).

Colon.- Presenta pared con grosor normal (0,17 cm), moderado contenido de gas, con patrón de heces blandas.

Próstata.- Presenta cápsula lisa, parénquima homogéneo, tamaño conservado.

Linfonodos.- Se evidencian linfonodos Yeyunales moderadamente reactivos.

Cavidad abdominal.- Se evidencia leve presencia de líquido libre en cuadrantes cistocólico y renoesplénico.



CARDIOMEDICC

CENTRO DE CARDIOLOGÍA Y ECOGRAFÍA VETERINARIA

CENTRO DE CARDIOLOGÍA Y ECOGRAFÍA VETERINARIA





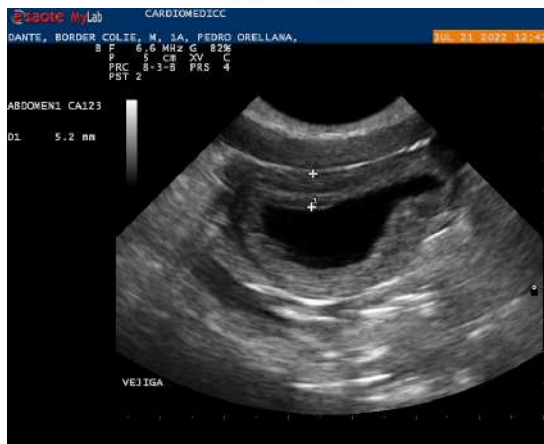

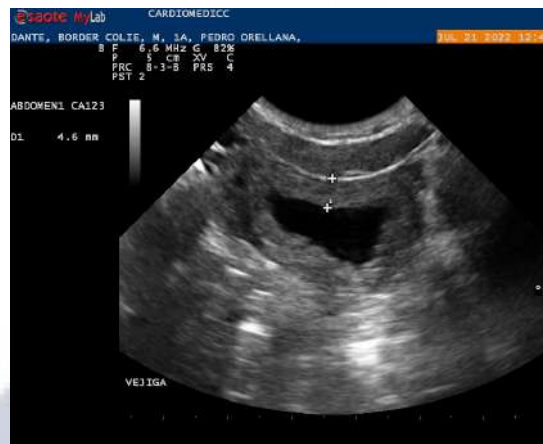

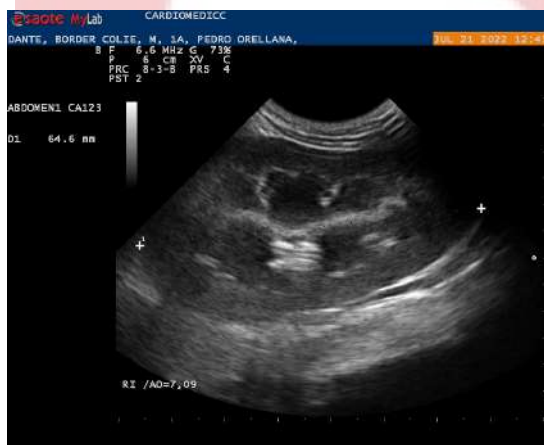

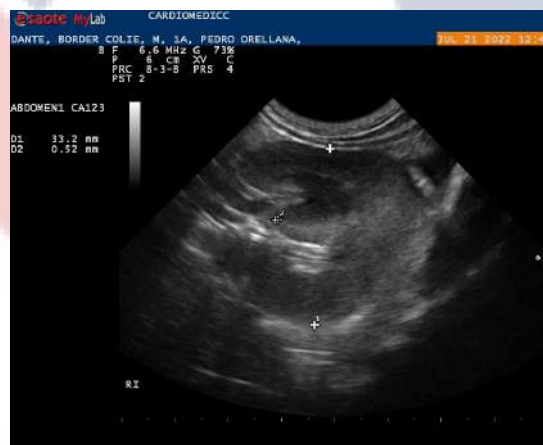

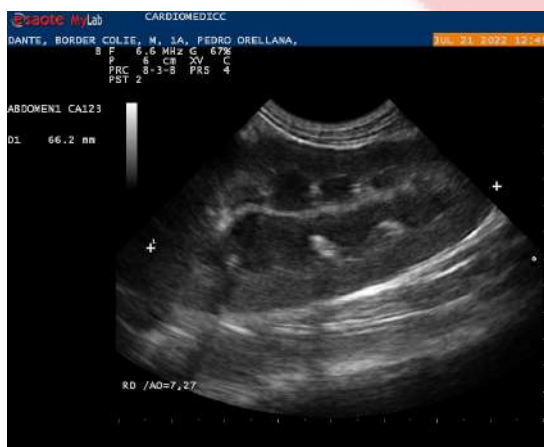

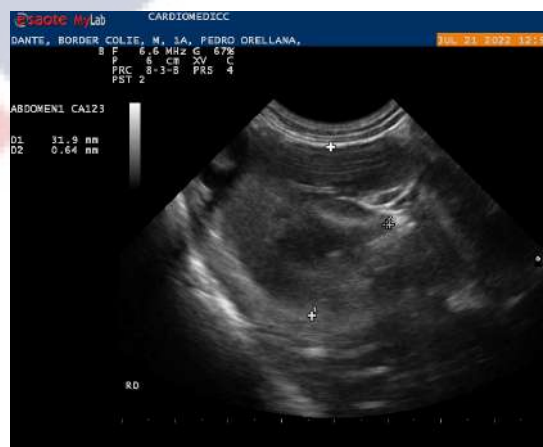



CARDIOMEDICC

CENTRO DE CARDIOLOGÍA Y ECOGRAFÍA VETERINARIA

CENTRO DE CARDIOLOGÍA Y ECOGRAFÍA VETERINARIA





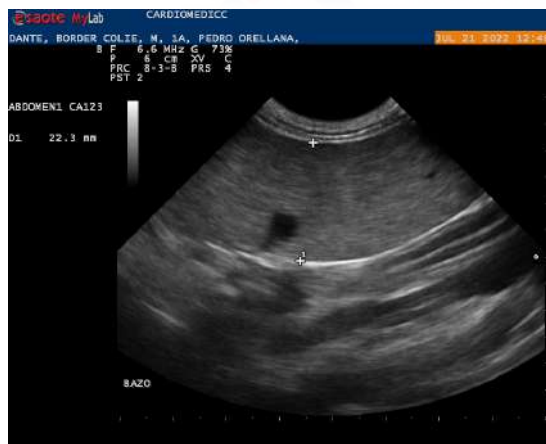

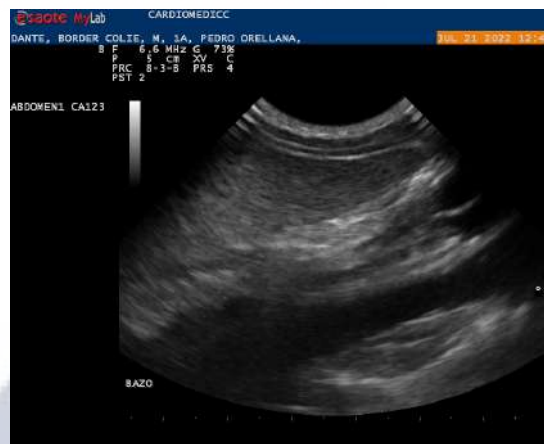

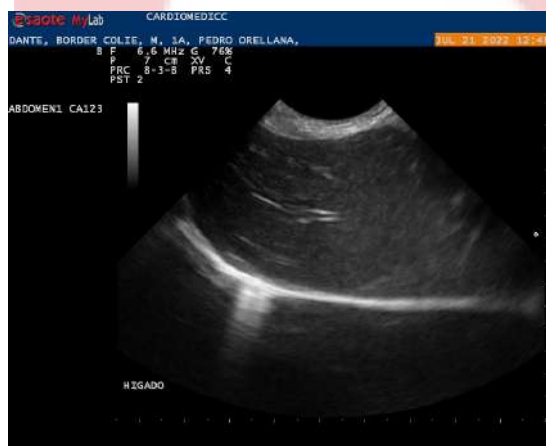

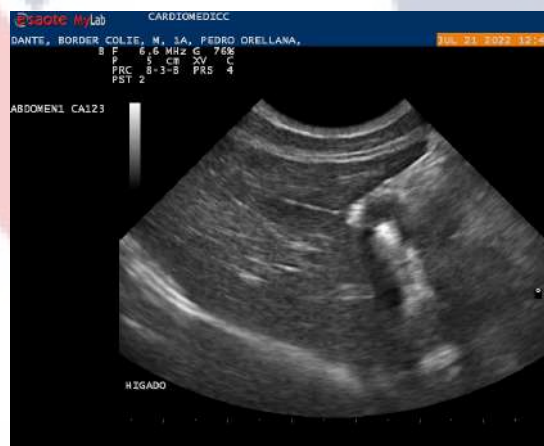

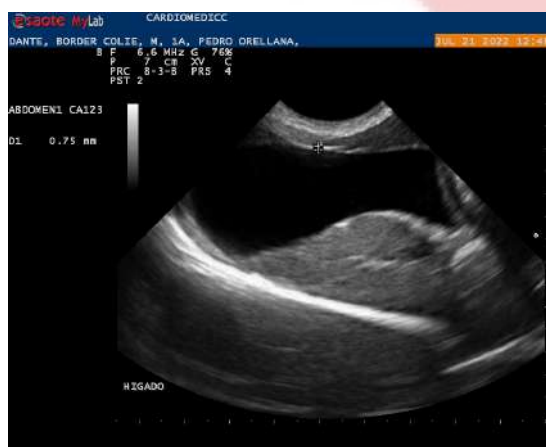

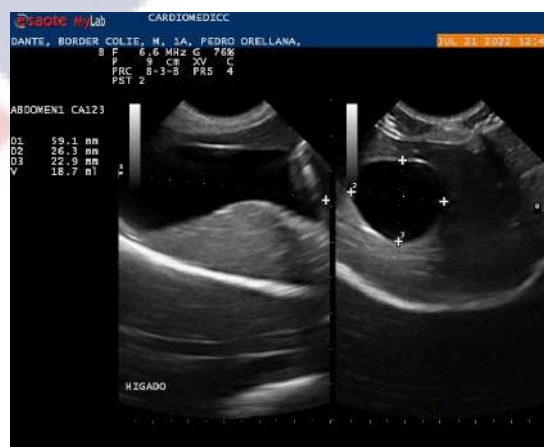



CARDIOMEDICC

CENTRO DE CARDIOLOGÍA Y ECOGRAFÍA VETERINARIA

CENTRO DE CARDIOLOGÍA Y ECOGRAFÍA VETERINARIA





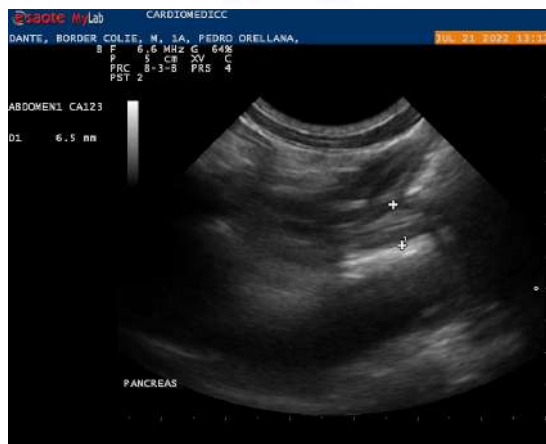

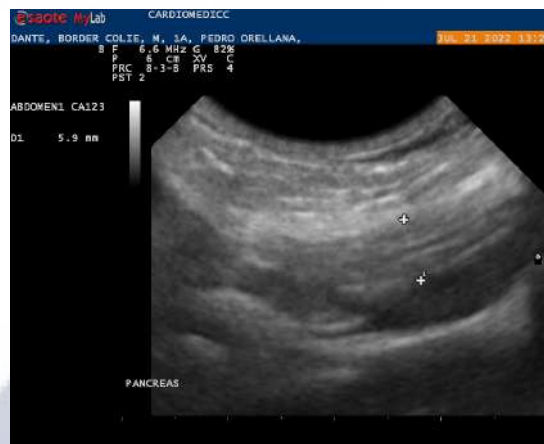

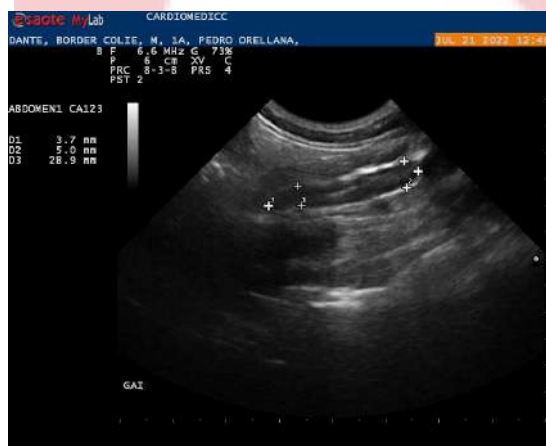

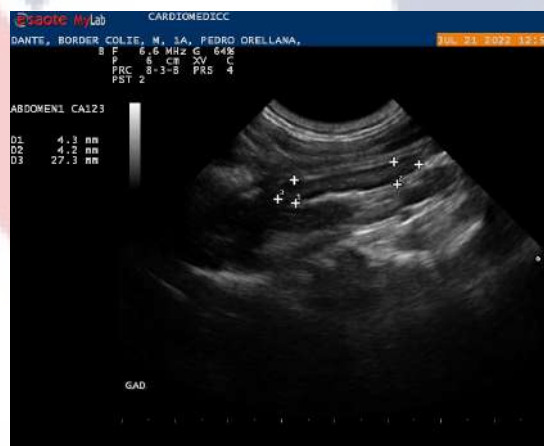

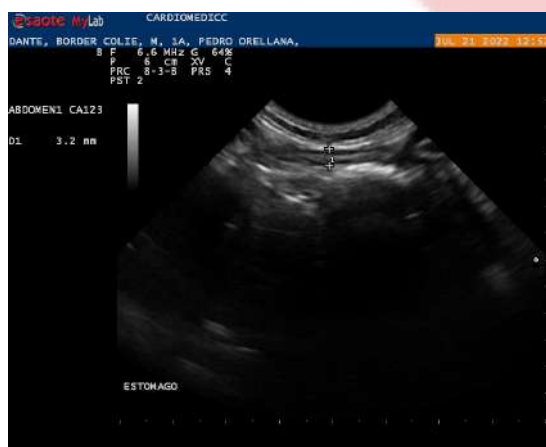

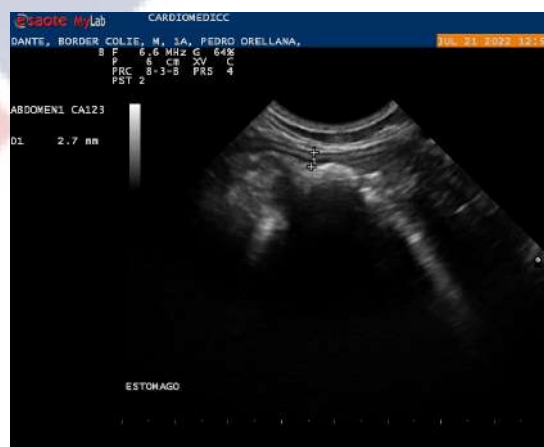





CARDIOMEDICC

CENTRO DE CARDIOLOGÍA Y ECOGRAFÍA VETERINARIA

CENTRO DE CARDIOLOGÍA Y ECOGRAFÍA VETERINARIA





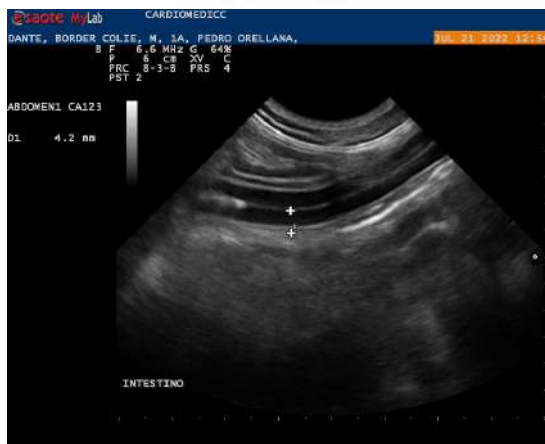

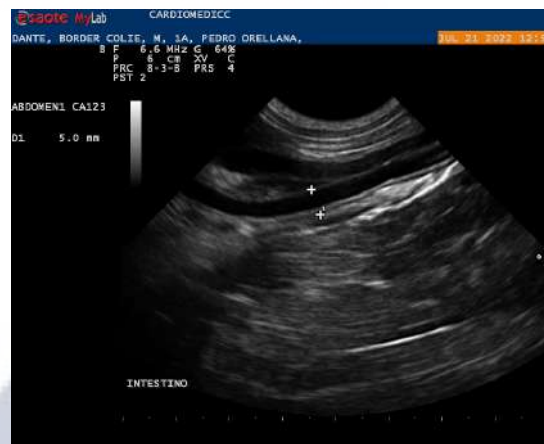

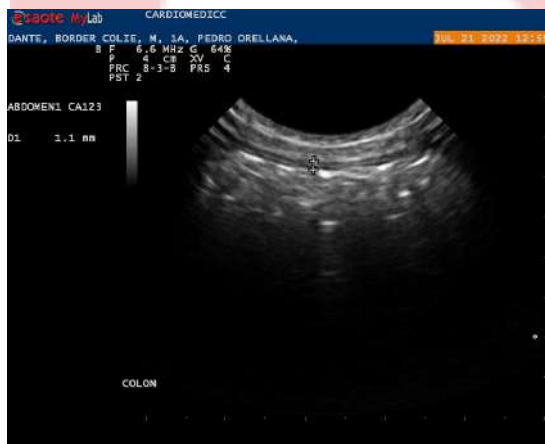

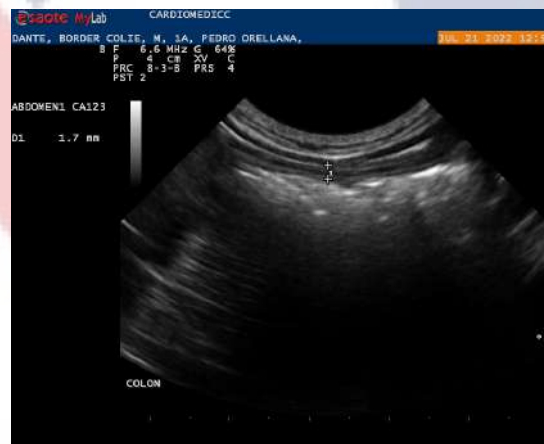

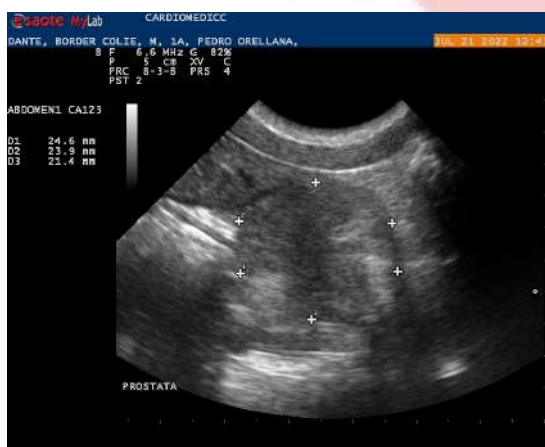

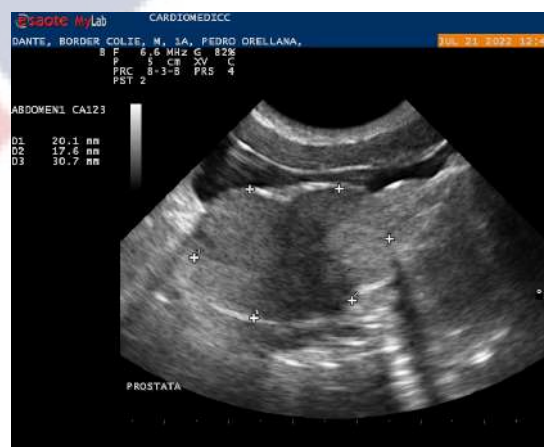



CARDIOMEDICC

CENTRO DE CARDIOLOGÍA Y ECOGRAFÍA VETERINARIA



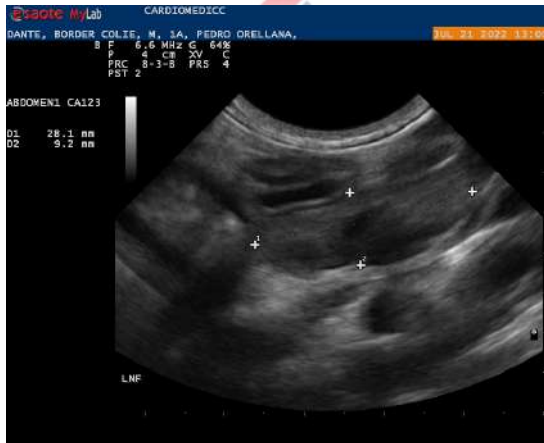

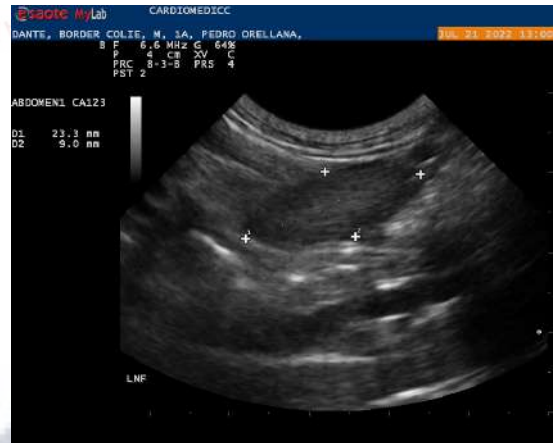

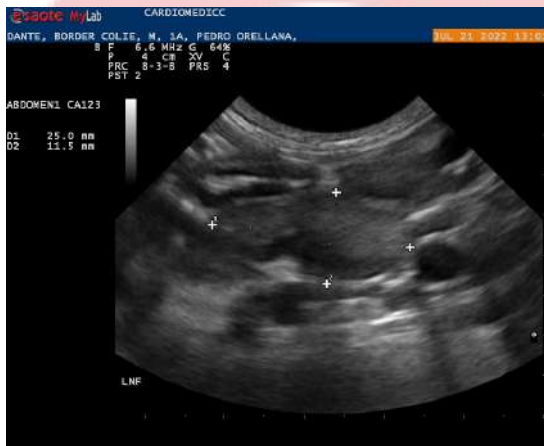

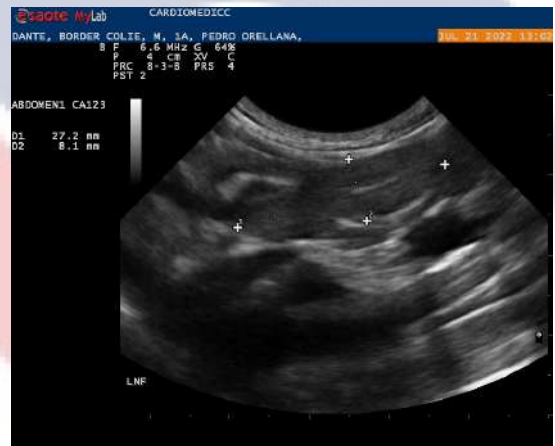

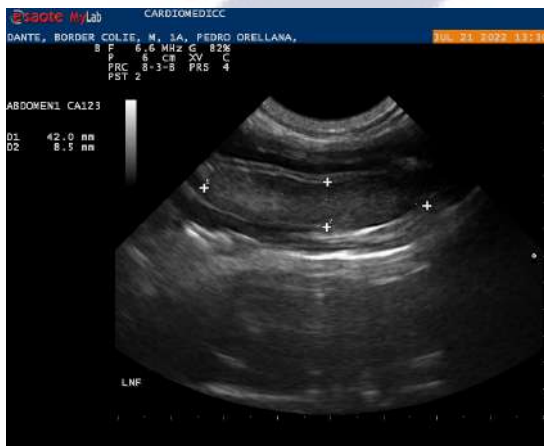

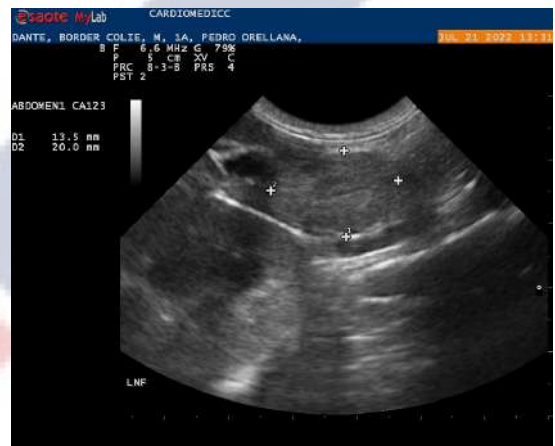

Diego

Atentamente
MVZ. Diego Silva Peláez
CARDIOMEDICC - CUENCA

